

PIOMETRA EM FELINO PERSA: RELATO DE CASO

Pietra de Vargas Gorga¹
Rafaela Marek Mirapalheta²
Larissa Ribeiro Pereira³
Melina O Soriano
(imagemulbra@gmail.com -
Univeridade Luterana do Brasil)

Introdução

A piometra é uma doença comum em fêmeas caninas e felinas, caracterizada pelo acúmulo de secreções no útero devido a um desequilíbrio hormonal. Ocorre frequentemente em fêmeas não castradas e, se não tratada, pode ser fatal. Os sinais clínicos variam de secreção vulvar purulenta a sintomas sistêmicos graves, como prostração e vômitos.

Objetivos

Este estudo teve como objetivo relatar o caso clínico de uma felina jovem diagnosticada com piometra, demonstrando a importância do diagnóstico precoce e da intervenção cirúrgica rápida para a sobrevivência do paciente.

Metodologia ou Método

O caso foi atendido no Hospital Veterinário da Ulbra. A paciente, uma felina persa de 9 meses, apresentou sinais clínicos como secreção purulenta, prostração e vômitos. Foram realizados exames complementares, incluindo hemograma, bioquímica sérica e ultrassonografia abdominal. Com base nos resultados, foi diagnosticada com piometra e submetida à cirurgia de ovariectomia terapêutica no mesmo dia.

Conclusão

A piometra é uma condição grave que pode evoluir rapidamente para um quadro fatal. O diagnóstico precoce, por meio de exames complementares, é essencial para um tratamento eficaz. A ovariectomia é o tratamento definitivo, devendo ser realizada o mais rápido possível para evitar complicações sistêmicas e aumentar as chances de recuperação do paciente.

Referências

- TEIXEIRA, Sarah Raiol Macedo. "Isolamento de Escherichia coli em piometra felina: relato de caso." (2023).
- DE BORBA, M. O. R. A. E. S., and Guilherme Albuquerque. "Abordagem ultrassonográfica e terapêutica de piometra em gata—Relato de caso Tainne Fonseca Ordaz dos Santos; Alana."

Resultados

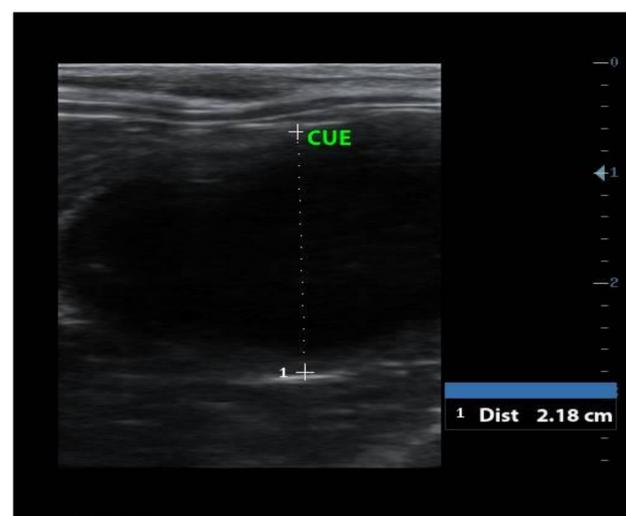

FOTO: Espessura do corno uterino esquerdo, medindo aproximadamente 2,18 cm.